

Subacute combined degeneration of spinal cord

Medscape®

www.medscape.com



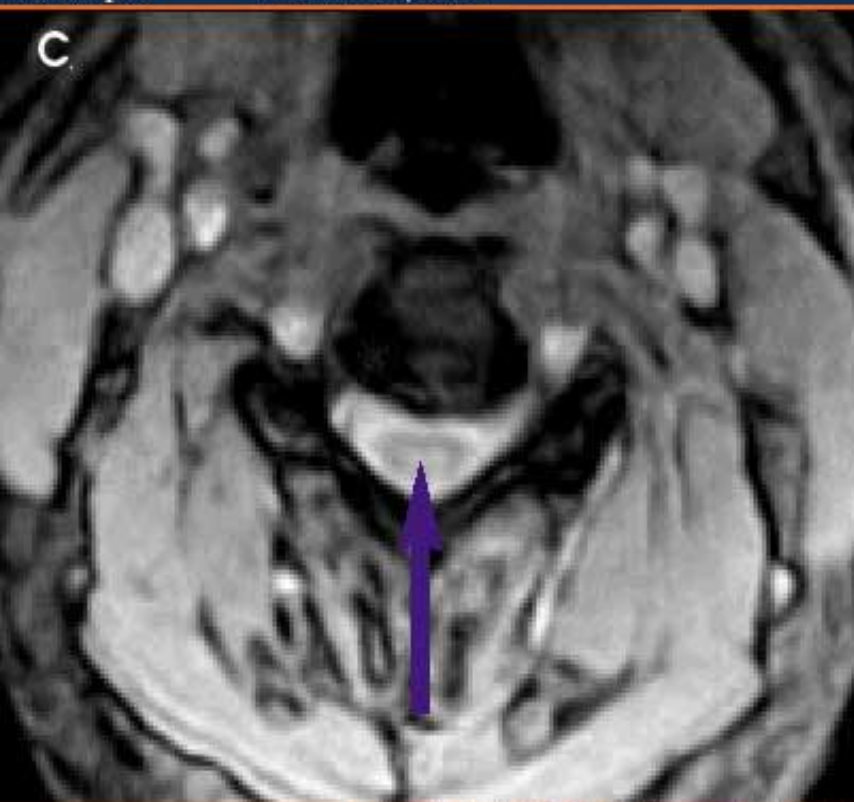

Source: Appl Radiol © 2003 Anderson Publishing, Ltd.

רקע: הידועה גם כ-Lichtheim's disease,

מתוארת כניזון של הטורים האחוריים והלטרלים של עמוד השדרה כתוצאה ממחסור של ויטמין B12. הניזון נראה פתולוגית כטלאים של דה מיאלניזציה.

הסתמנות קלינית:

(1) חולשה, תחושת עקצוצים, נימול וקהות תחושה בגפיים ובגו עם החמרה פרוגרסיבית.

(2) התפתחות פרסיס ספאסטי דו צדדי.

(3) איבוד תחושת לחץ, ויברציה ומגע.

(4) יכולים להיות הפרעות ראייה ושינויים בסטטוס מנטלי, עם בבינסקי חיובי.

טיפול: טיפול מהיר ב-B12 פותר את הבעיה חלקית או באופן מלא, בהתאם לזמן והיקף הניזון הנורוני. חסר ממושך יכול להוביל לנזק עצבי בלתי הפיך.